SEM – ESEMPI APPLICATIVI



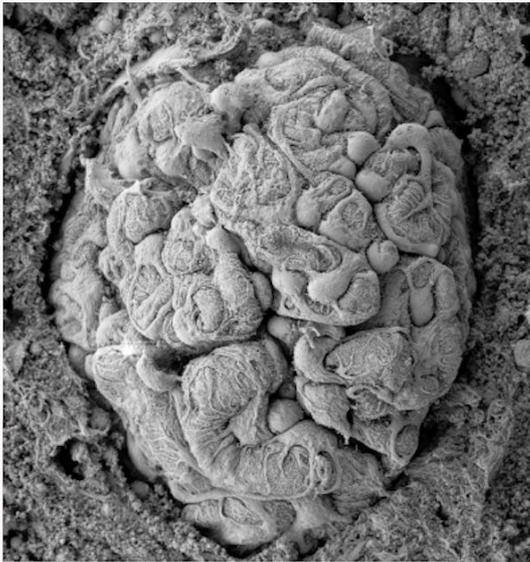

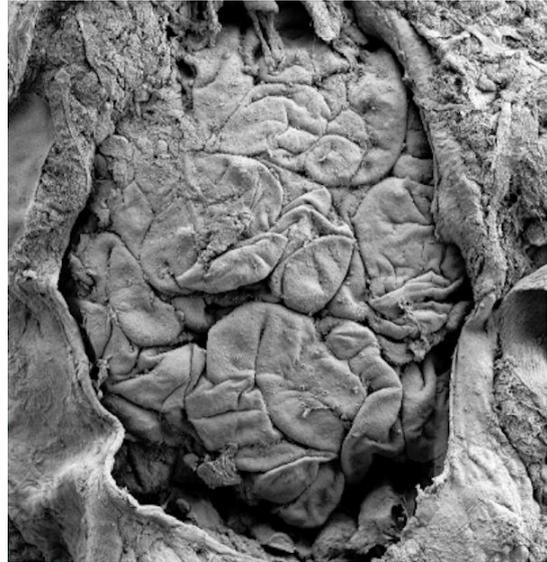

Immagini rappresentative di un glomerulo renale di un paziente sano (sinistra) e di un paziente con nefropatia diabetica avanzata (destra), acquisite al microscopio elettronico a scansione. Ingrandimento originale: 2.5 kx.